# CASO CLINICO

Elaborato dalla Dott.ssa Maria Riccardi con la collaborazione di: Dott.ssa Evelina Bertelli  
S.C. Ginecologia e Ostetricia, Ospedale Filippo Del Ponte di Varese  
Direttore: Prof. Fabio Ghezzi

Caso  
clinico  
Giugno  
2024

- G1, 31 anni. Concepimento spontaneo
- **Test combinato:** basso rischio
- **NIPT:** basso rischio per T21, T13 e T18
- **Ecografia di Screening del II trimestre:** riscontro di una massa iperecogena nel contesto del polmone destro.
- **Ecografia di riferimento a 21+6 s.g.:** a livello del lobo polmonare superiore destro si evidenzia area iperecogena di 23x14x28 mm attraversata da struttura tubulare anecogena. Non evidenziabili micro/macrocisti nel contesto della stessa, nè vascolarizzazione sistemica. Restante anatomia nella norma. Liquido amniotico nella norma. Crescita regolare.
- **Ecocardiografia fetale:** nella norma
- **Diagnosi prenatale invasiva:** offerta e declinata dalla paziente dopo consulenza genetica



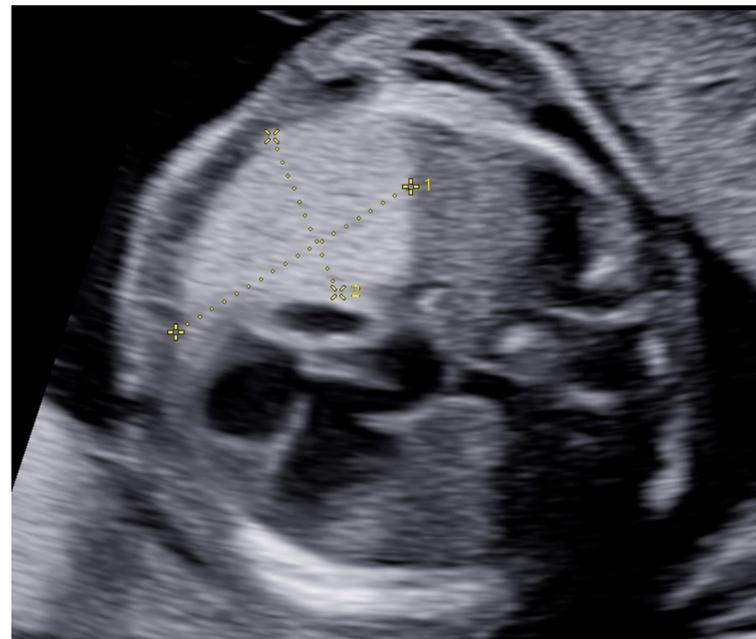

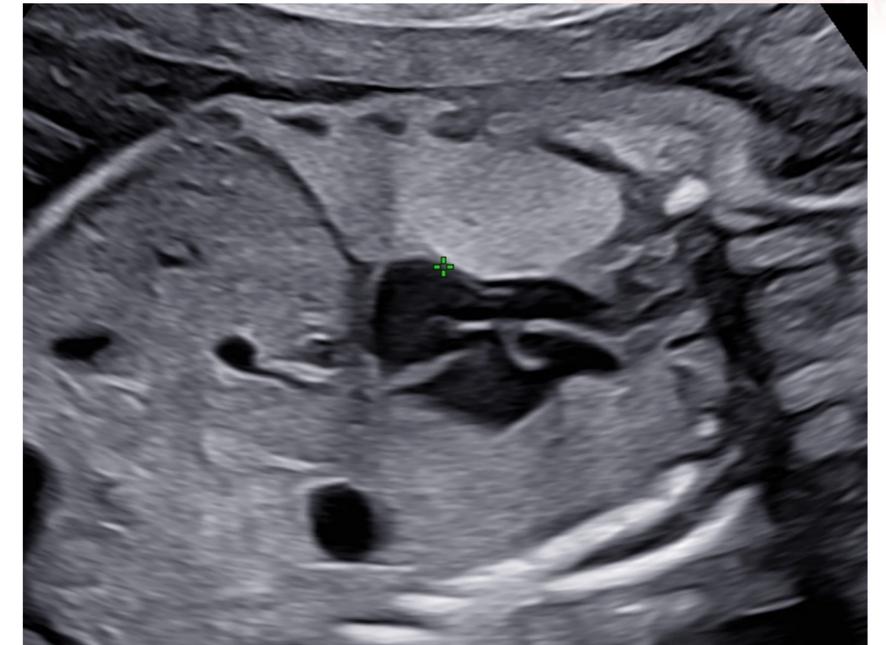

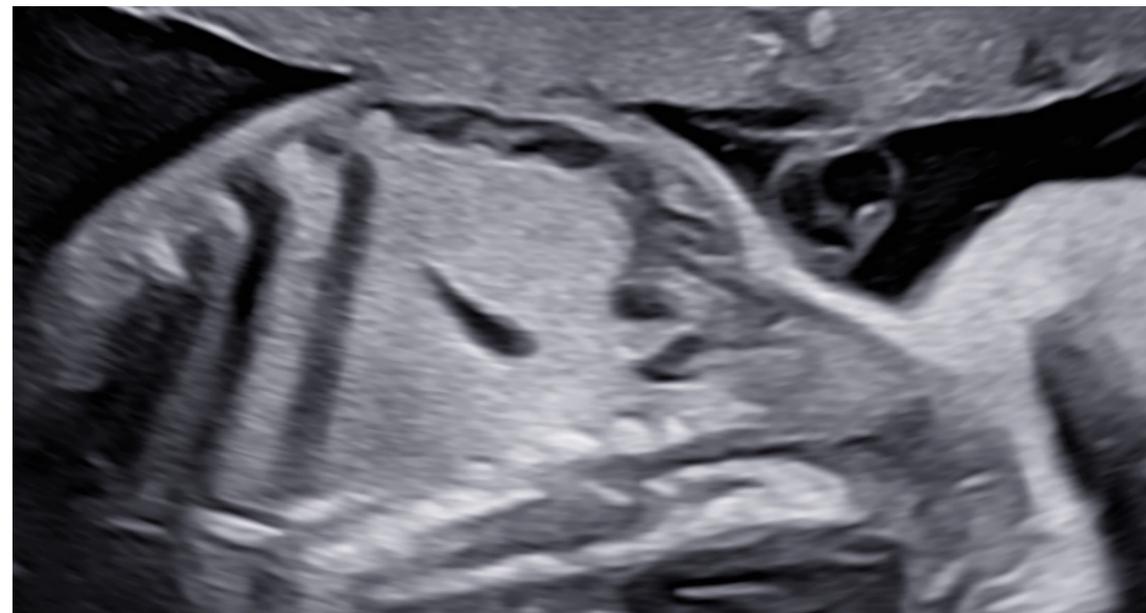

## Di cosa si tratta?

1. Sequestro polmonare atipico
2. CPAM tipo 2/3
3. Cisti broncogena
4. Atresia bronchiale

# CASO CLINICO

SIEOG  
Giovani

Elaborato dalla Dott.ssa Maria Riccardi con la collaborazione di: Dott.ssa Evelina Bertelli  
S.C. Ginecologia e Ostetricia, Ospedale Filippo Del Ponte di Varese  
Direttore: Prof. Fabio Ghezzi

Caso  
clinico  
Giugno  
2024



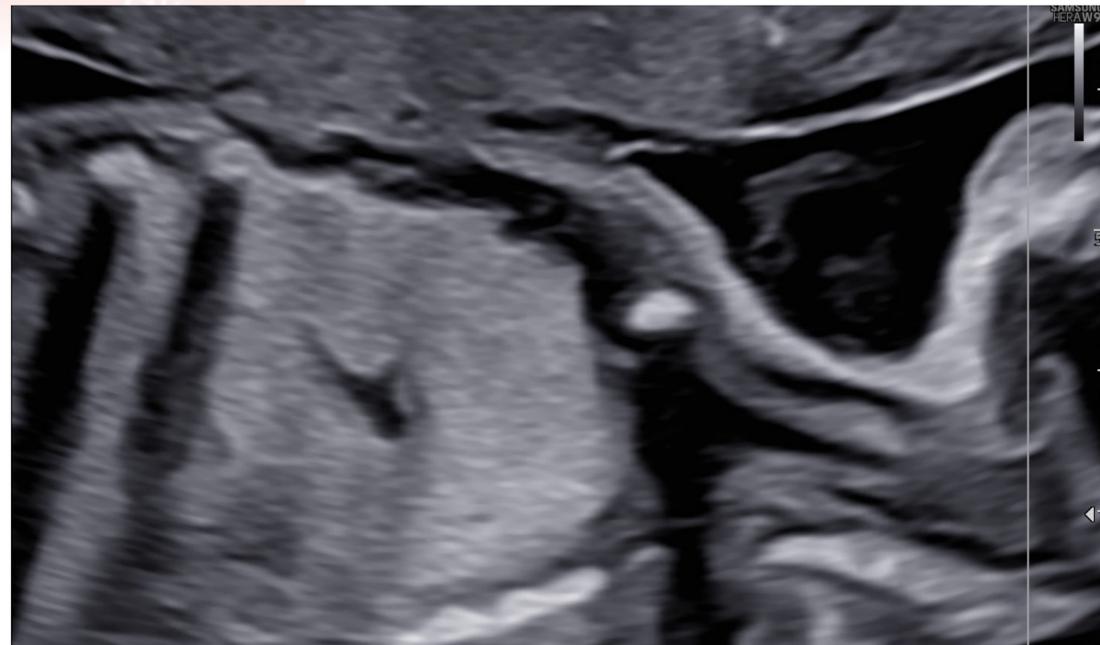

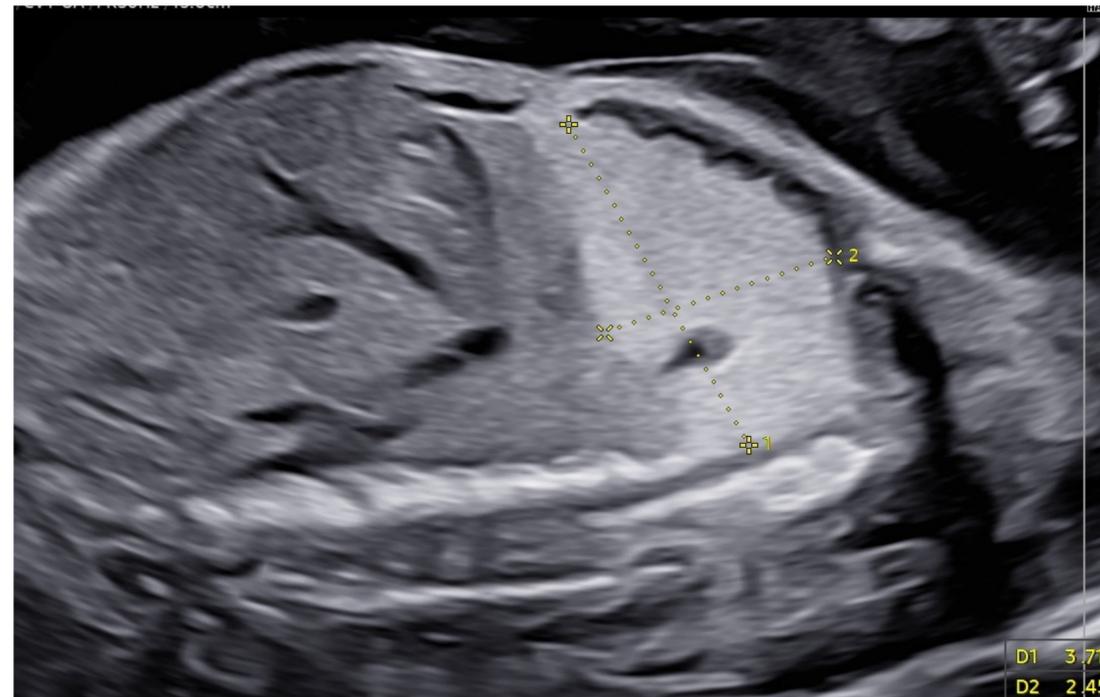

- **RM fetale a 21 s.g:** conferma del quadro ecografico. Riscontro inoltre di enfisema perilesionale
- **Ecografia di riferimento a 24+5 s.g.:** incremento dimensionale della nota formazione a carico del lobo polmonare superiore destro (37x25x19 mm). Non shift mediastinico

## Di cosa si tratta?

1. Sequestro polmonare atipico
2. CPAM tipo 2/3
3. Cisti broncogena
4. Atresia bronchiale

