Elaborato da Dott.ssa Sara Zullino

SOD Medicina Prenatale - DAIMI
Azienda Ospedaliera Universitaria Careggi, Firenze

Thanks to Lucia Pasquini

- **G2P0, 26 settimane**
- 40 anni. Normopeso. Gravidanza spontanea.
- Test combinato **alto rischio T21**. **NIPT basso rischio**.
- Screening II trimestre: anatomia e biometria regolari.



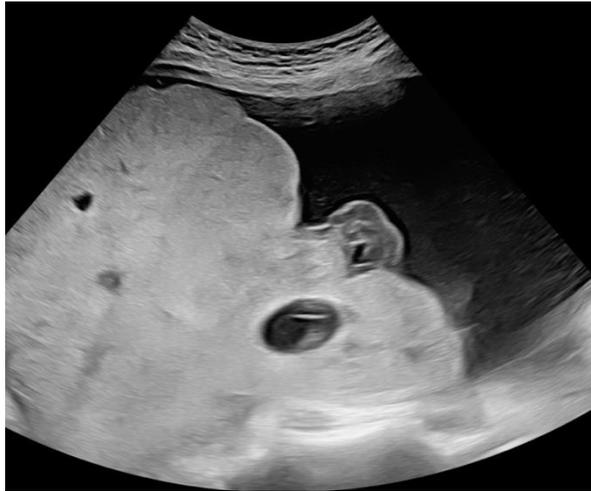

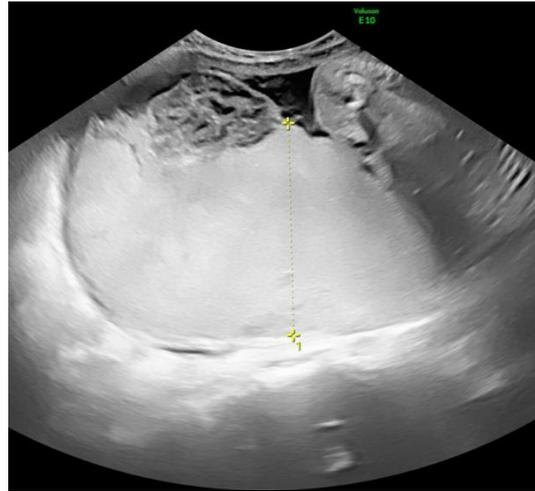

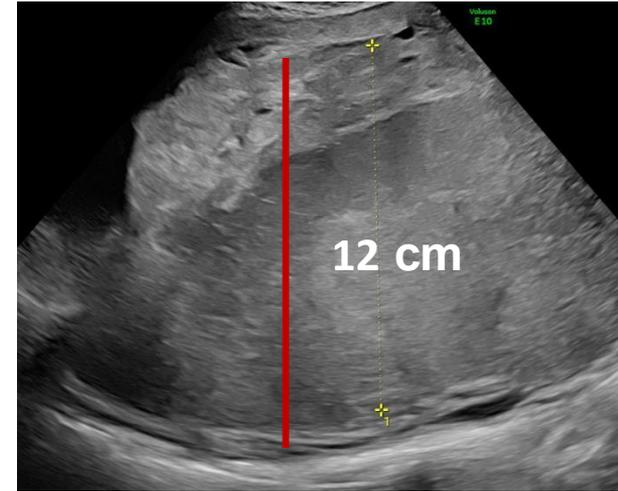

Di cosa si tratta?

1. Edema placentare
2. Corioangioma placentare
3. Displasia mesenchimale
4. Patologia trofoblastica gestazionale