- Paziente secondigravida di 35 anni a 34+5 ws
- Diabete gestazionale
- Test combinato a basso rischio per T21/T18/T13
- Ecografia di screening del II trimestre nella norma



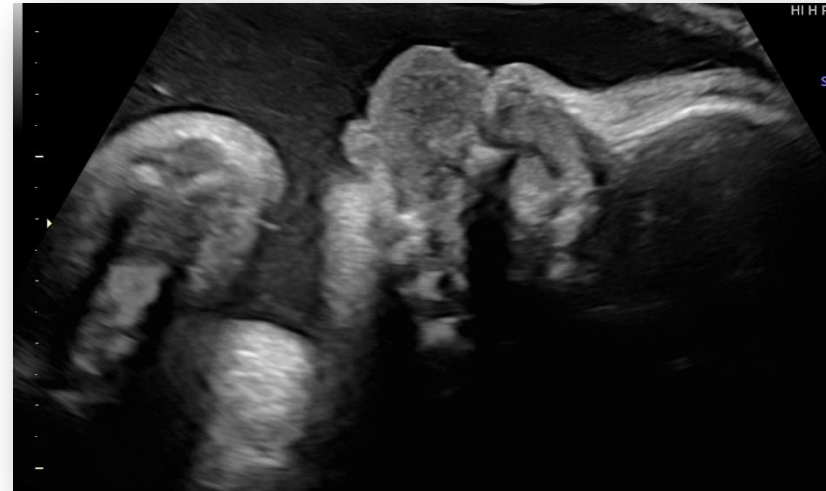

Di cosa si tratta?

1. Macroglossia
2. Epulide congenita
3. Teratoma orale
4. Emangioma

